

Tableau de référence clinique pour l'Inspection visuelle de la cavité buccale afin de dépister des lésions précancéreuses et des cancers invasifs



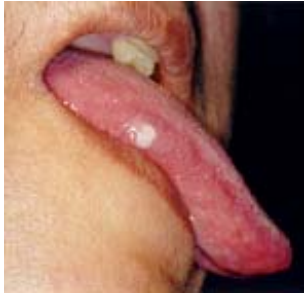

Leucoplasie homogène située sur le bord droit de la face antérieure de la langue: noter la plaque blanche bien définie qui ne peut pas être enlevée



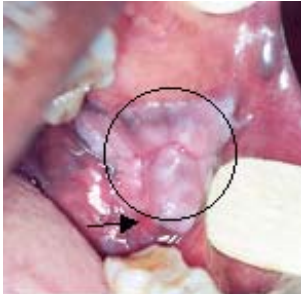

Leucoplasie homogène avec fissure centrale, sur la muqueuse buccale gauche



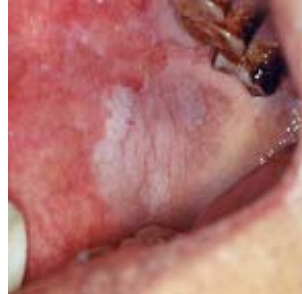

Leucoplasie homogène sur la muqueuse buccale droite: noter la tâche blanche diffuse en forme d'empreinte digitale



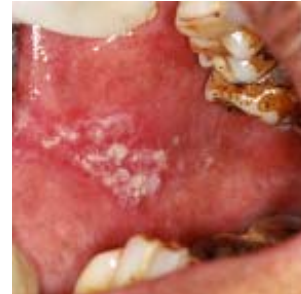

Leucoplasie non-homogène (leucoplasie ulcéreuse) - commissure à droite: noter la lésion blanche avec une ulcération



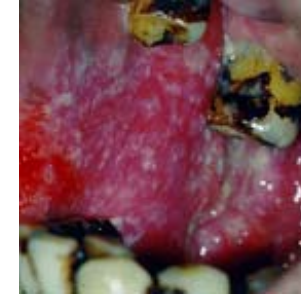

Leucoplasie non-homogène (érythroleucoplasie) sur la muqueuse buccale droite avec des lésions rougeâtres et blanches



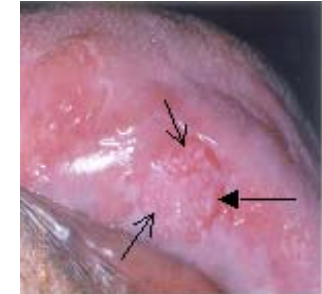

Leucoplasie non-homogène (leucoplasie nodulaire) sur le bord droit de la langue : noter les nodules blancs (flèches fines) sur la base érythémateuse (flèche épaisse)



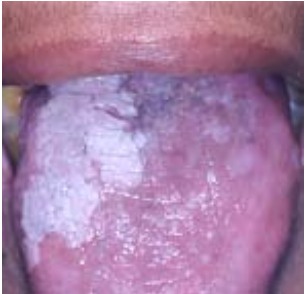

Leucoplasie non-homogène (leucoplasie verruqueuse) : noter les tâches blanches, surélevées et épaisses, sur le côté droit de la face dorsale de la langue



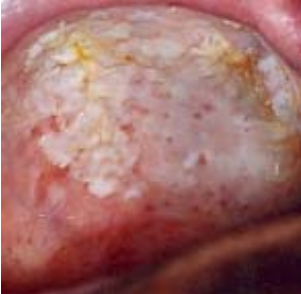

Leucoplasie non-homogène (leucoplasie verruqueuse) sur la voûte palatine : on peut voir une tâche blanche diffuse, impliquant les parties gauche et médiane de la voûte palatine avec des saillies verruqueuses



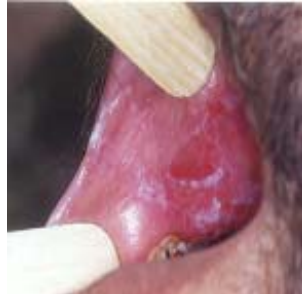

Erythroplasie sur la muqueuse droite: noter la lésion rouge, de forme ovale, d'apparence veloutée



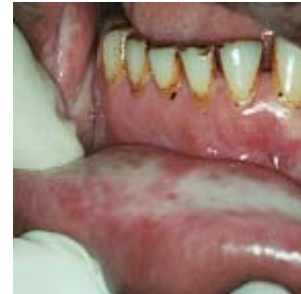

Fibrose sous-muqueuse buccale : noter le blanchiment de la muqueuse labiale inférieure



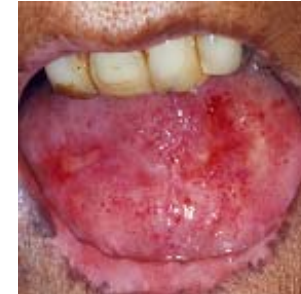

Fibrose sous-muqueuse buccale: noter les multiples points de pétéchies et dépapillation généralisée de la langue



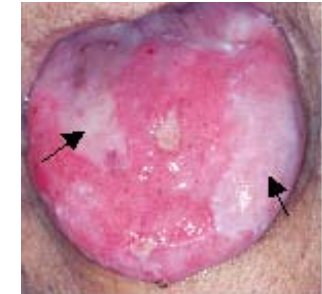

Fibrose sous-muqueuse orale impliquant entièrement la face antérieure de la langue, avec leucoplasie (flèches fines)



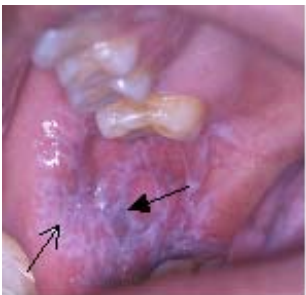

Lichen plan sur la muqueuse buccale droite : noter anneaux (flèche fine) avec des stries de Wickham blanches et surélevées (flèche épaisse)



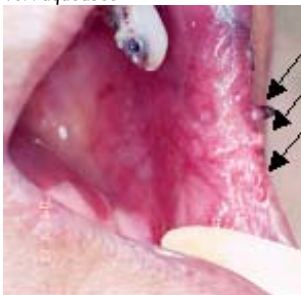

Cancer invasif dans la commissure gauche, avec des saillies cornées et surélevées



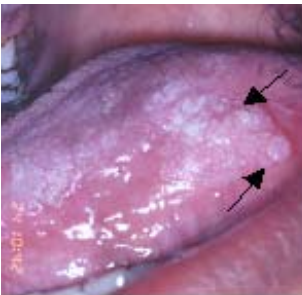

Transformation maligne en une leucoplasie homogène, comme le montre les nodules durs et indurés (flèches)



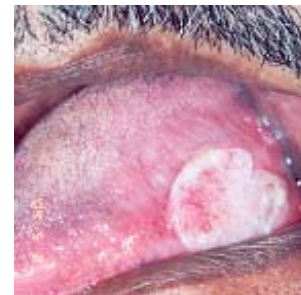

Excroissance exophytique proliférante sur le côté gauche de la langue: noter la dépapillation co-existante de la langue



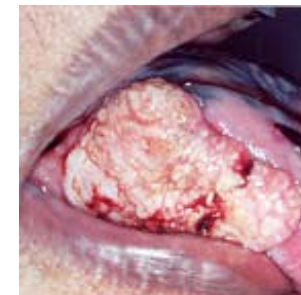

Stade avancé de cancer invasif ulcéroproliférant de la bouche sur le côté droit de la langue: noter la fibrose sous-muqueuse co-existante



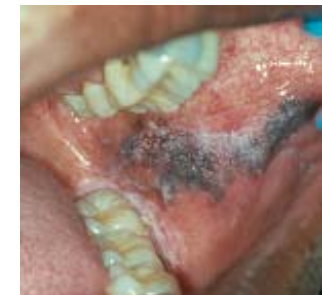

Mélanome malin sur la muqueuse buccale gauche : noter la tâche hyperpigmentée, avec des zones nodulaires